Higiene i neteja del pacient

1. [Introducció](#)
2. [Histologia de la pell i annexos cutanis](#)
3. [Organització topogràfica de la pell](#)
4. [Fisiologia de la pell](#)
5. [Lesions elementals de la pell](#)
6. [Higiene i neteja](#)

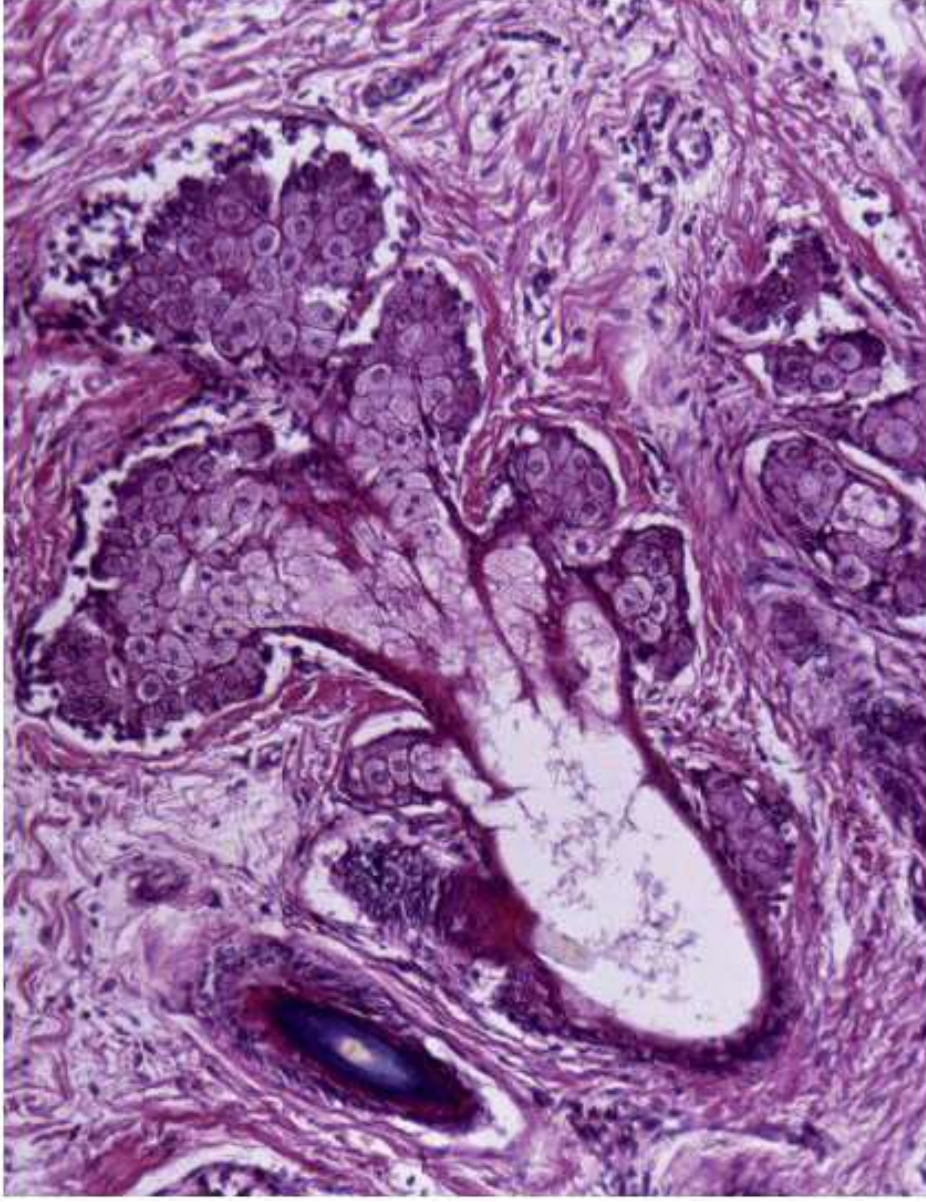

3.1. Glàndules sebàcies a la pell humana.



2. Histologia de la pell i annexos cutanis

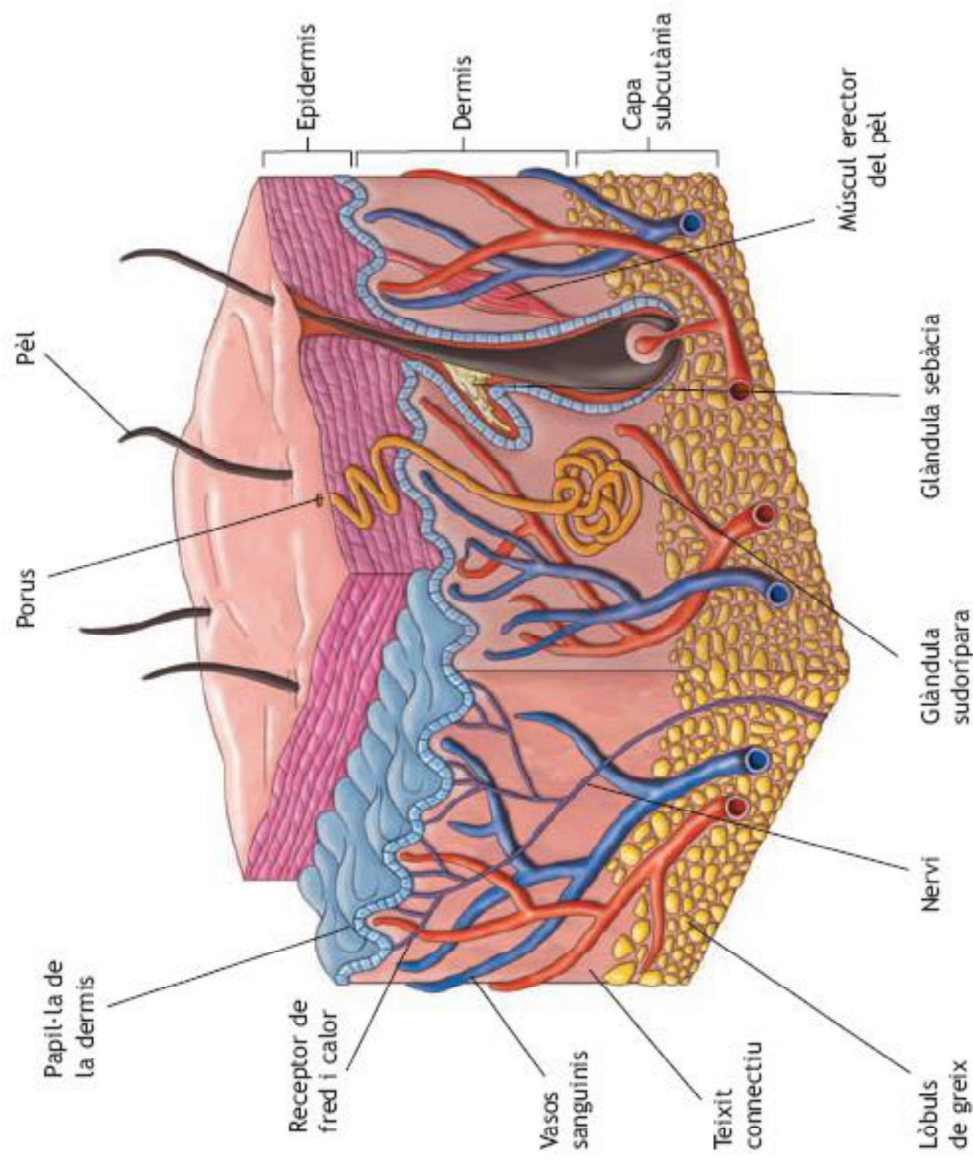

3.2. Tall histològic de la pell.





2. Histologia de la pell i annexos cutanis



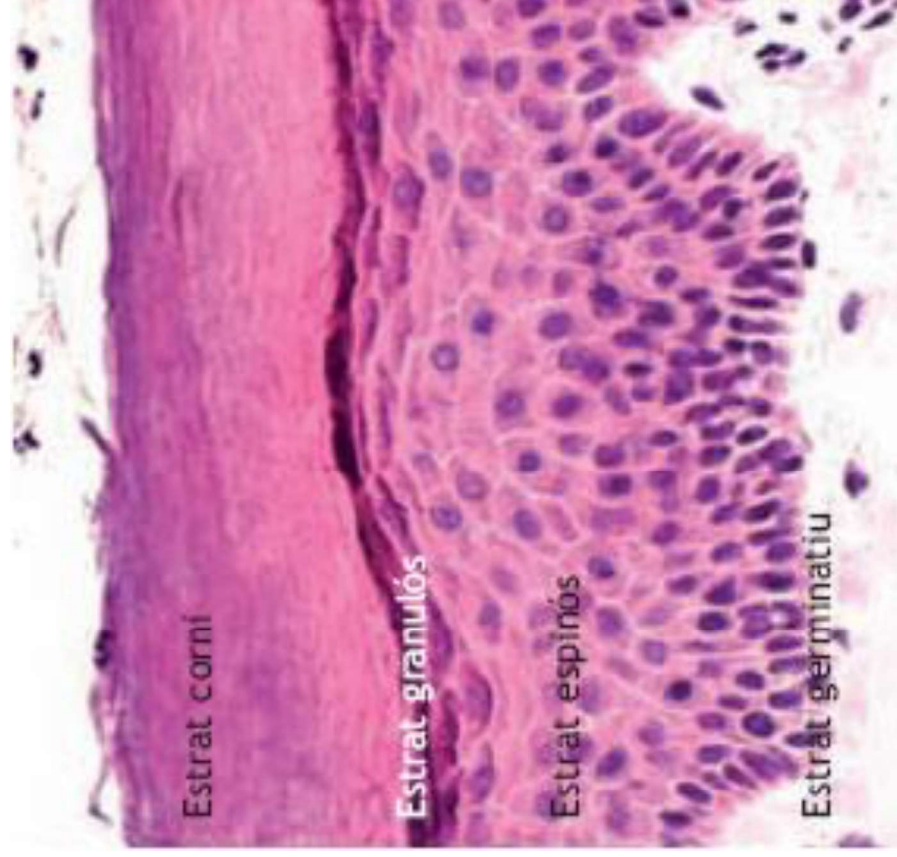

3.3. Crestes i papil·les.



LA PELL

EPIDERMIS: capa mes externa

- Queratinòcits
- Melanòcits
- Cèl·lules de Langerhans

DERMIS: capa mes gruixuda.

- Vasos sanguinis
- Nervis
- Fol·licles pilosos
- Glàndules sebàcies
- Glàndules sudorípares

HIPODERMIS: capa mes interna

- Teixit adipós (greix)

MANTELL ÀCID

Mantell àcid: capa protectora de la pell

Suor + greix + cèl·lules descamades



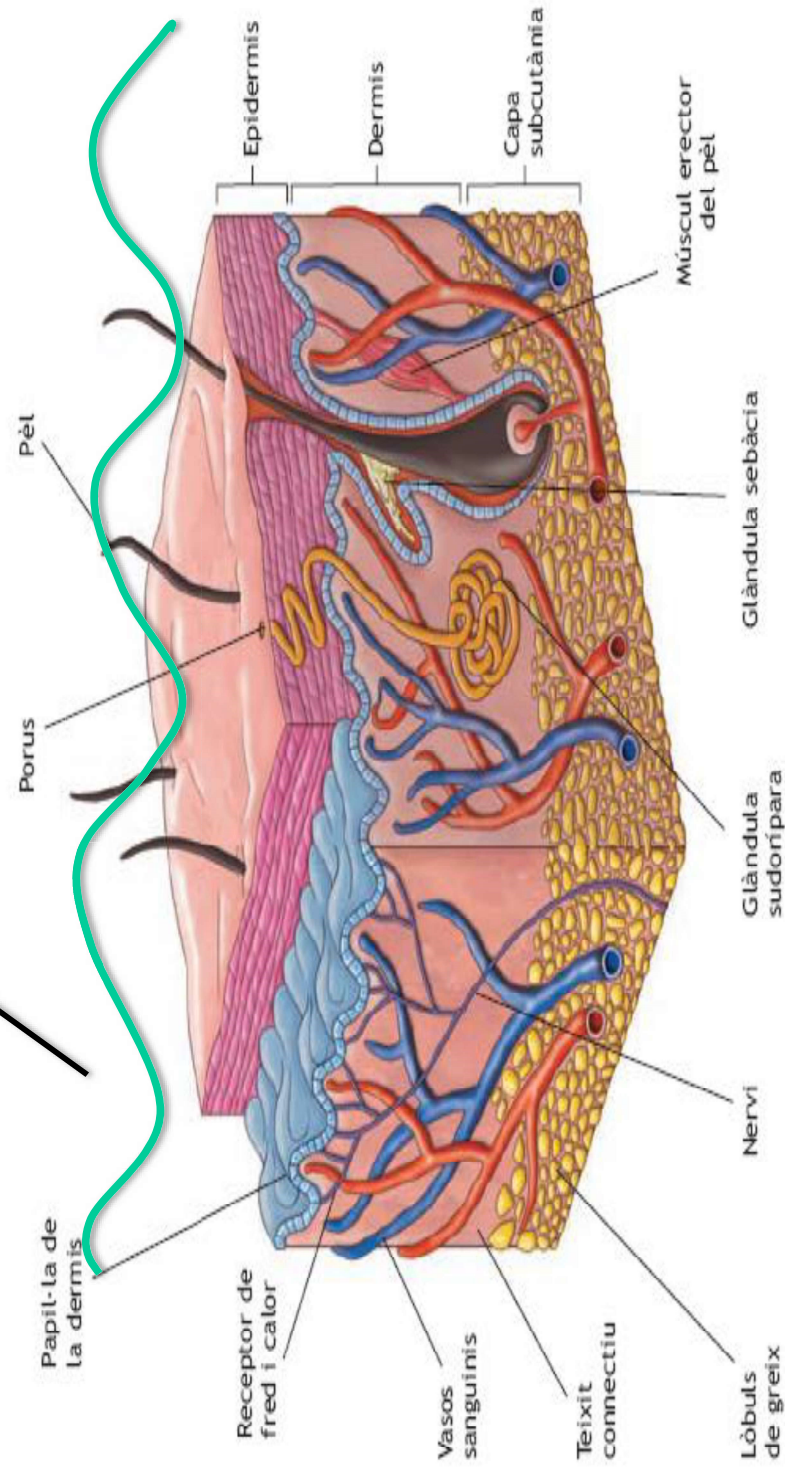

ANNEXOS CUTANIS



GLÀNDULES SUDORÍPARES:

- ECRINES: produeixen suor aquós. Es troben a plantes peus i palmells mans.
- APOCRINES: produeixen suor greixós i olorós. Es troben on hi ha pel: axil·les, pubis, parpelles,...

FOL·LICLE PILÓS:

- Pèl
- Glàndula sebàcia: produeixen "sebo" per lubricar la pell
- Múscul erector del pèl: erecció dels pèls

UNGLES: Formades per queratina

2. Histologia de la pell i annexos cutanis

Tubular
simple



Tubular
simple ramificada



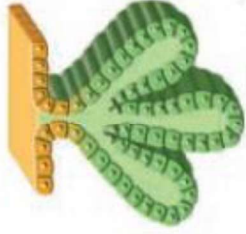

Tubular
simple enrotllada



Tubular
composta



Acinar
simple



Acinar
simple ramificada



Tubuloacinar
composta



Acinar
composta



3.4. Tipus de glàndules exocrines.



. Les ungles



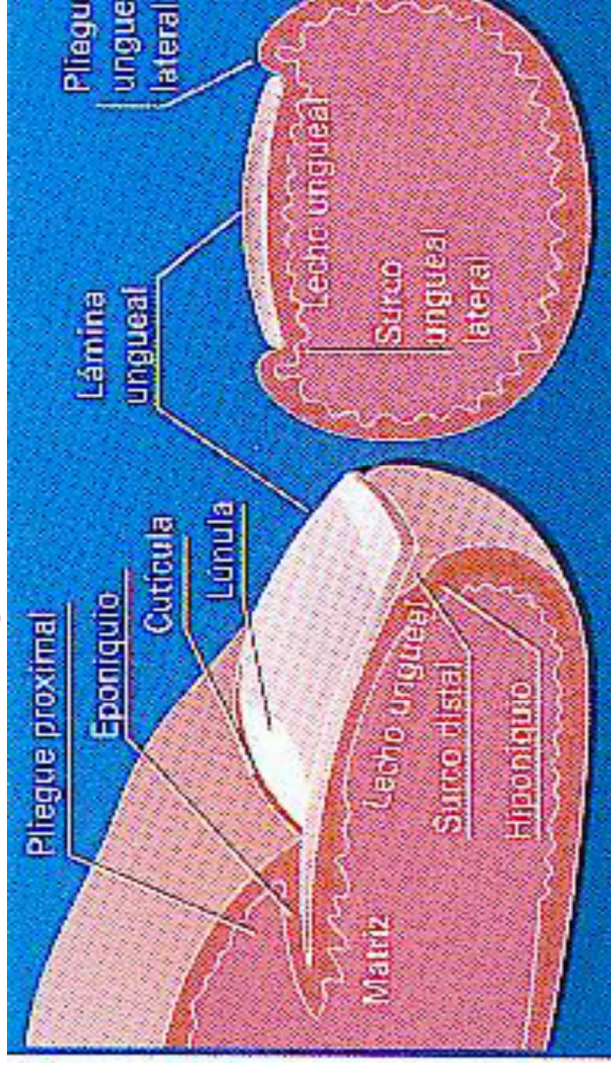

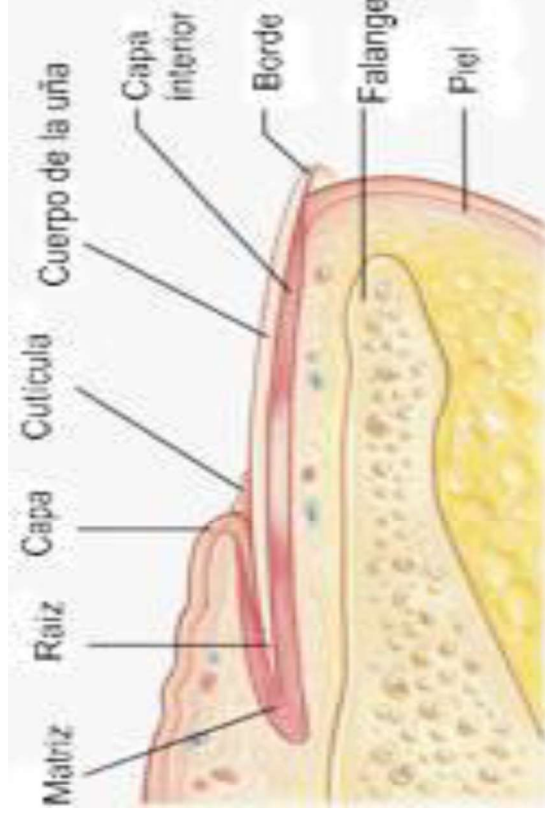

Es forma en la matriz ungueal on les cèl·lules formen làmines de queratina.

Va creixent ininterrompudament mig mm cada setmana. Més l'estiu que l'hivern i a les mans que als peus.

Per sota del llit ungueal s'aprecia un color rosat indicador de una bona circulació capil·lar.



2. Histologia de la pell i annexos cutanis

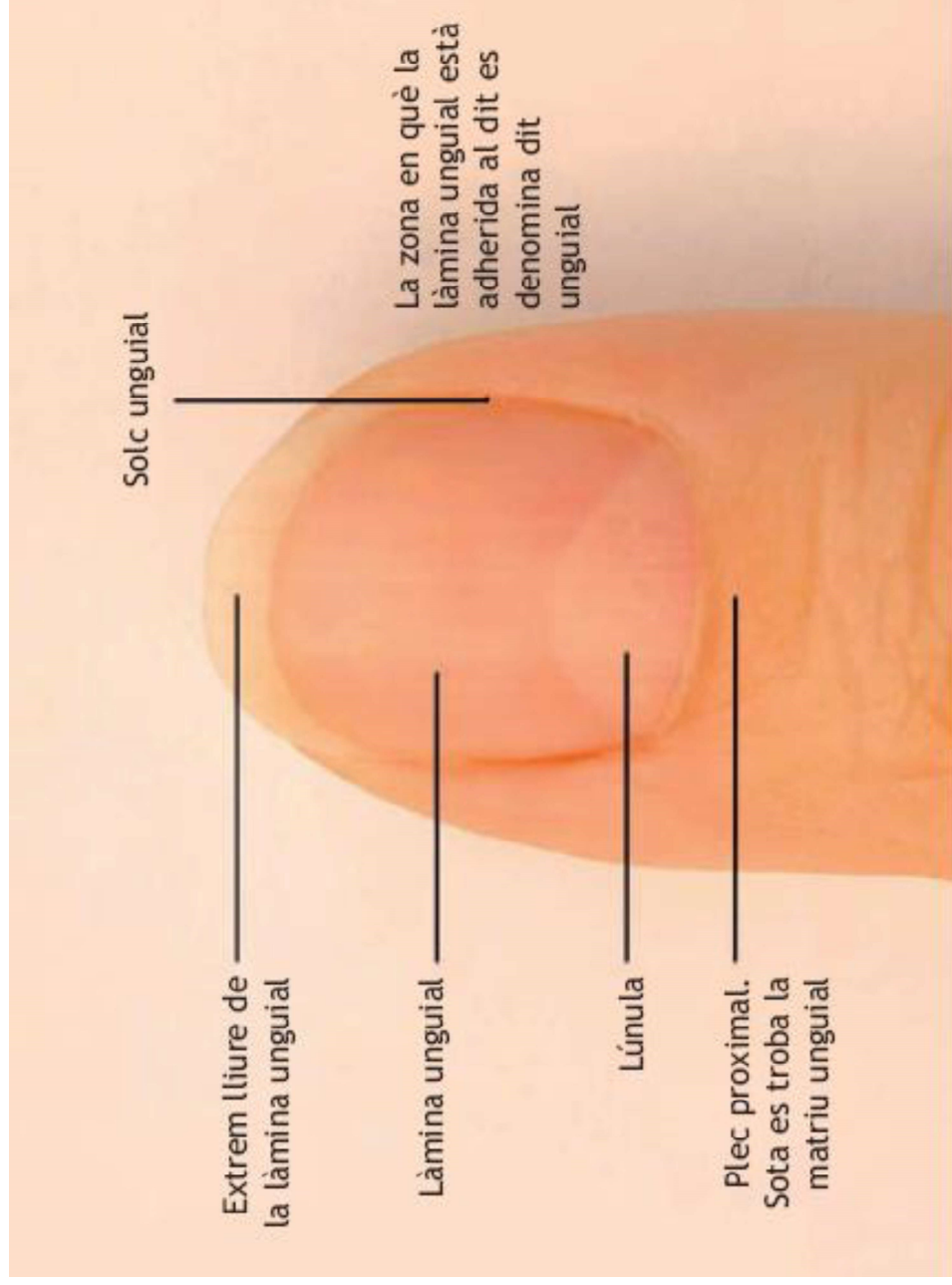

3.5. Parts d'una ungla.

Fisiología de la pell



» 5. Lesions elementals de la pell



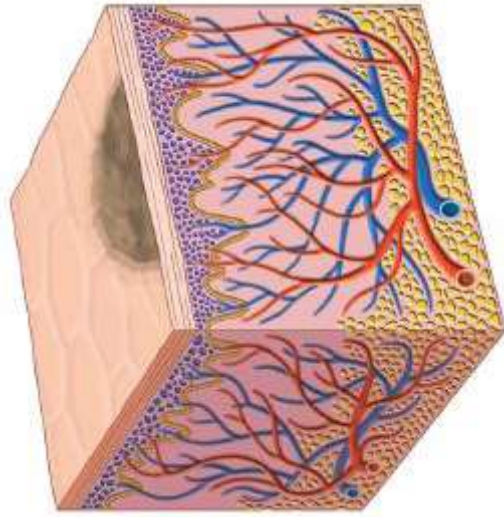

3.6. Màcula.



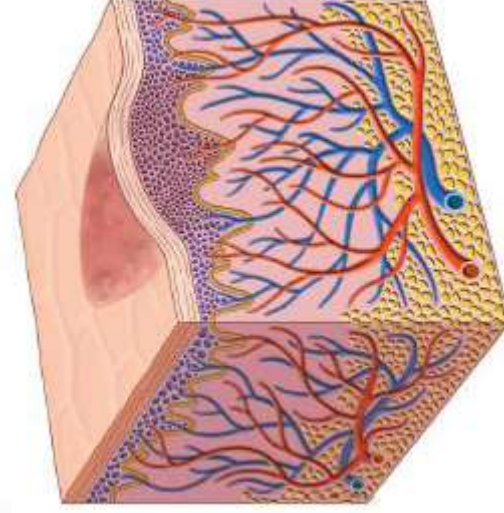

3.7. Pàpula.



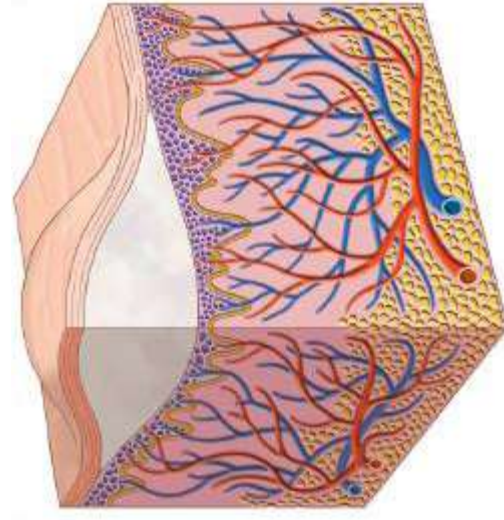

3.8. Ampolles.



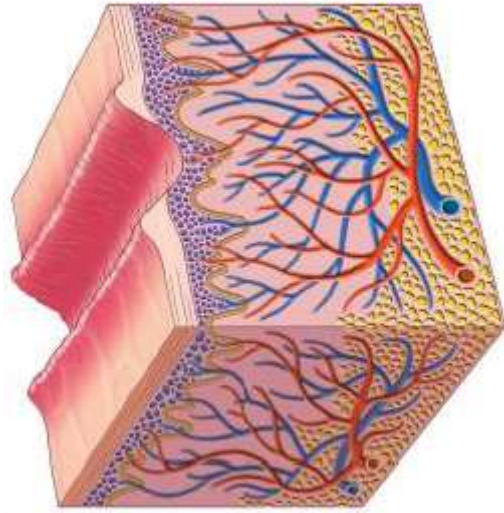

3.9. Excoriació.



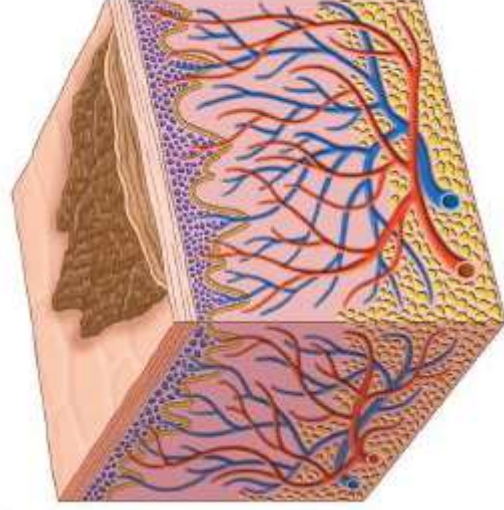

3.10. Crosta.

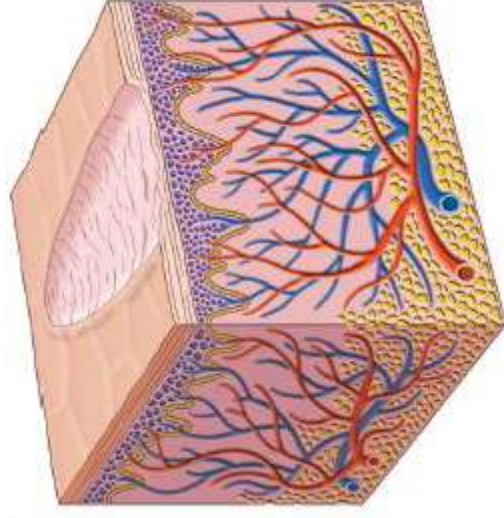

3.11. Atròfia.



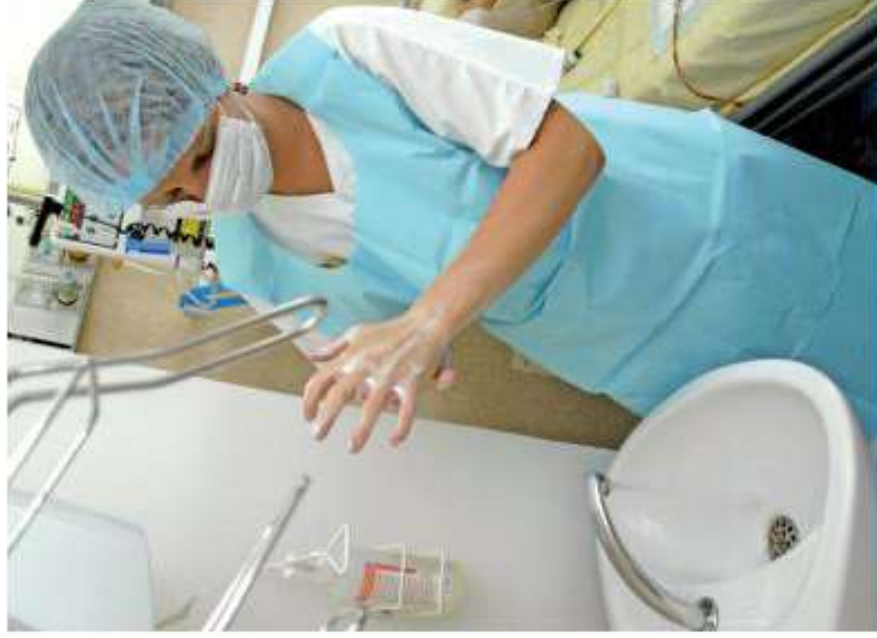

3.12. La higiene de la pell és una activitat bàsica en el pla de cures als pacients.

» 6. Higiene i neteja



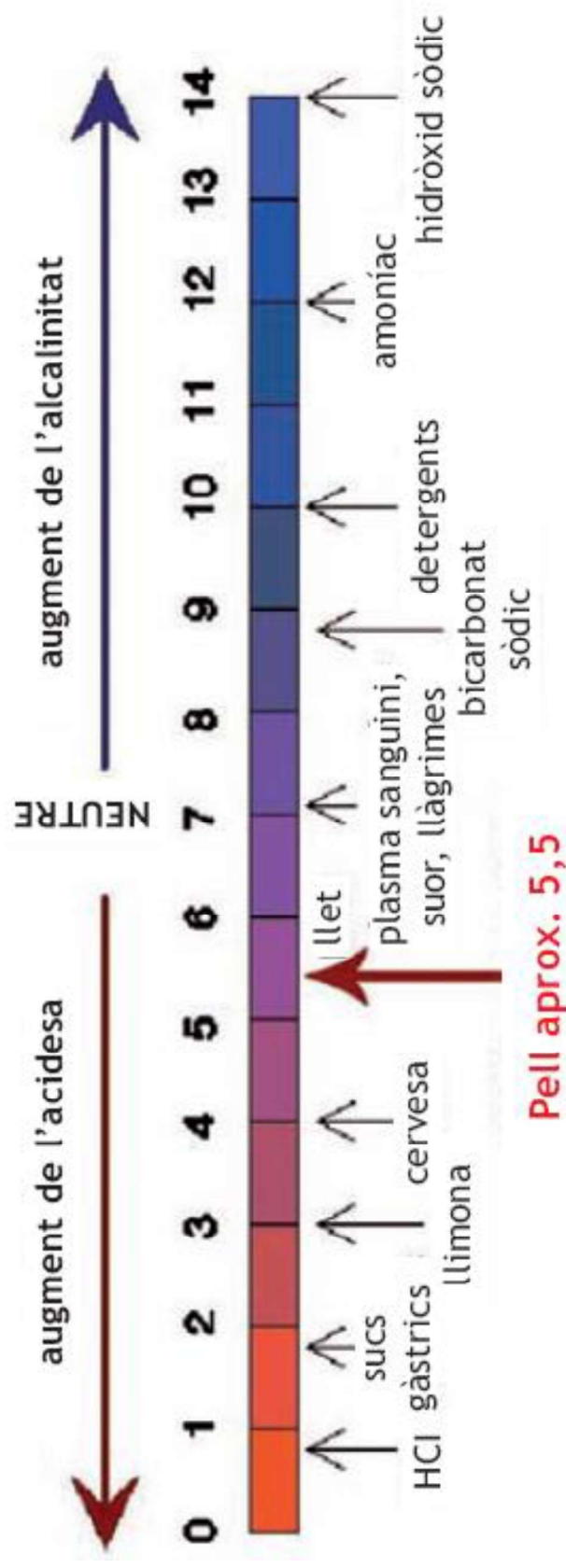

3.13. El pH és una determinació química que valora el caràcter àcid o alcalí d'una substància.

» 6. Higiene i neteja



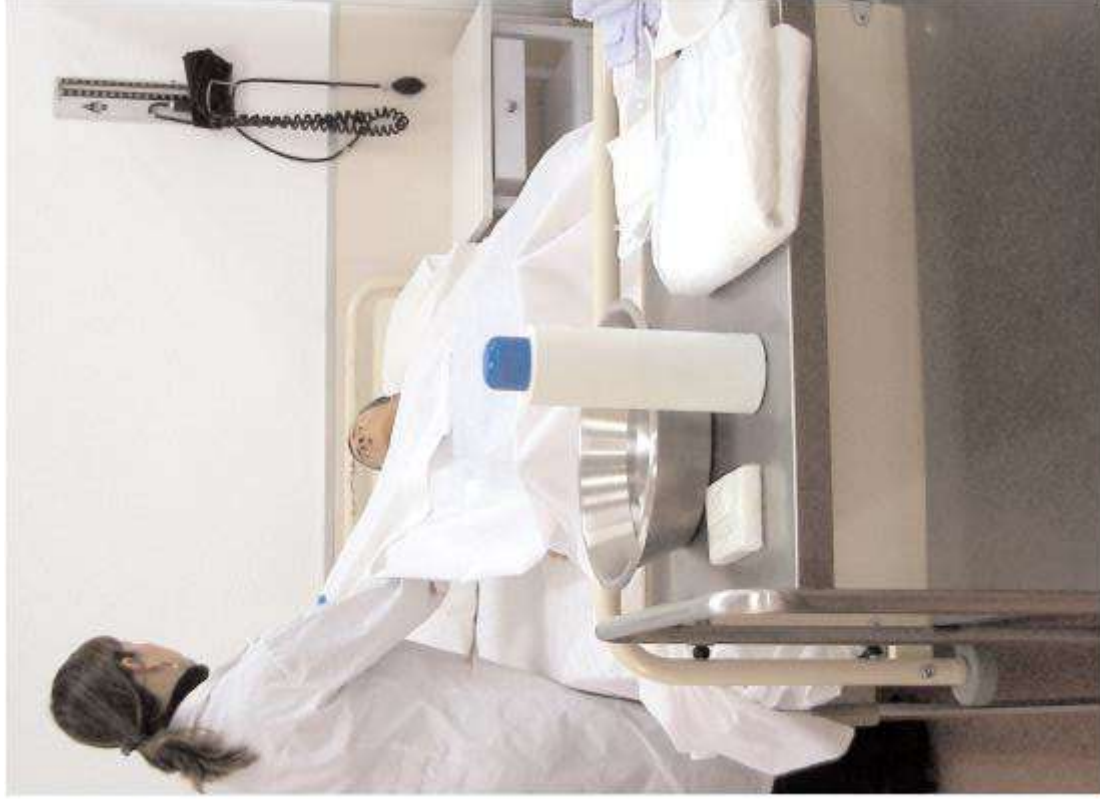

3.14. Neteja del pacient enllitat.



3.15. Neteja del cabell del pacient enllitat.

» 6. Higiene i neteja



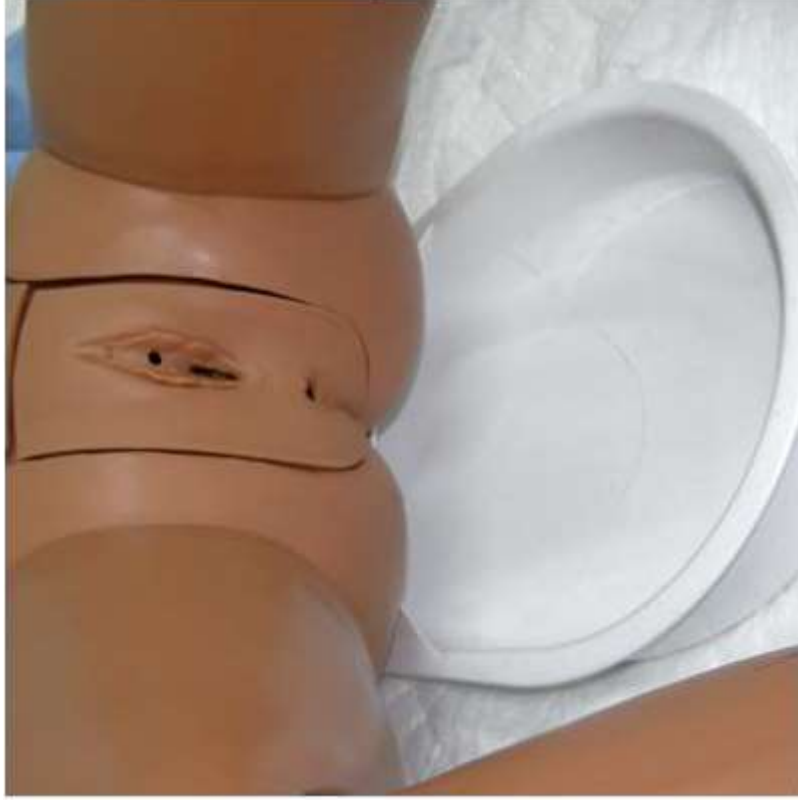

3.16. Col·locació de l'orinal pla a una pacient enllitada.



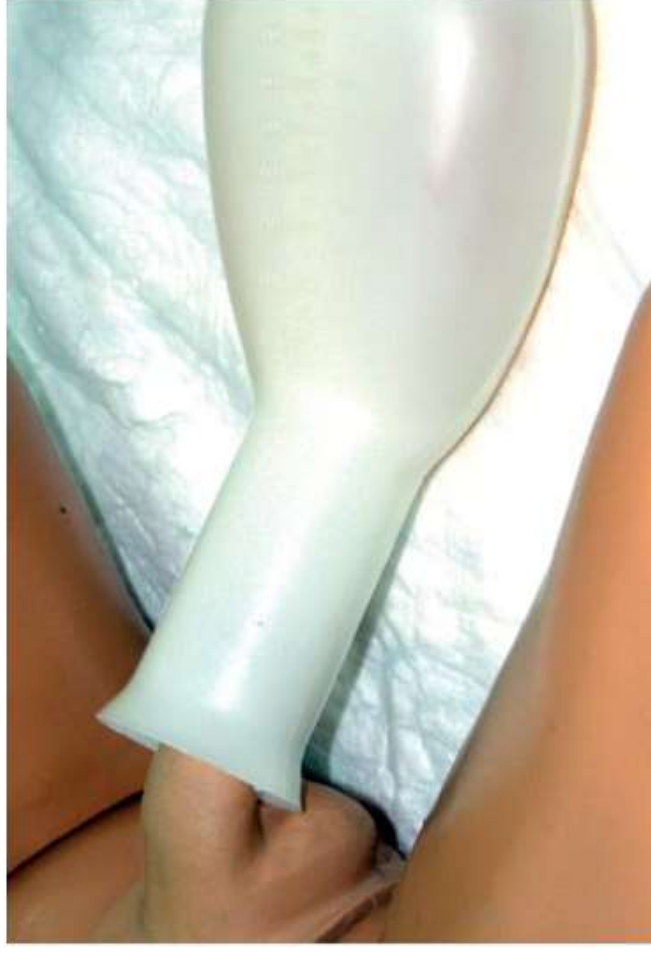

3.17. Col·locació de la botella a un pacient enllitat.



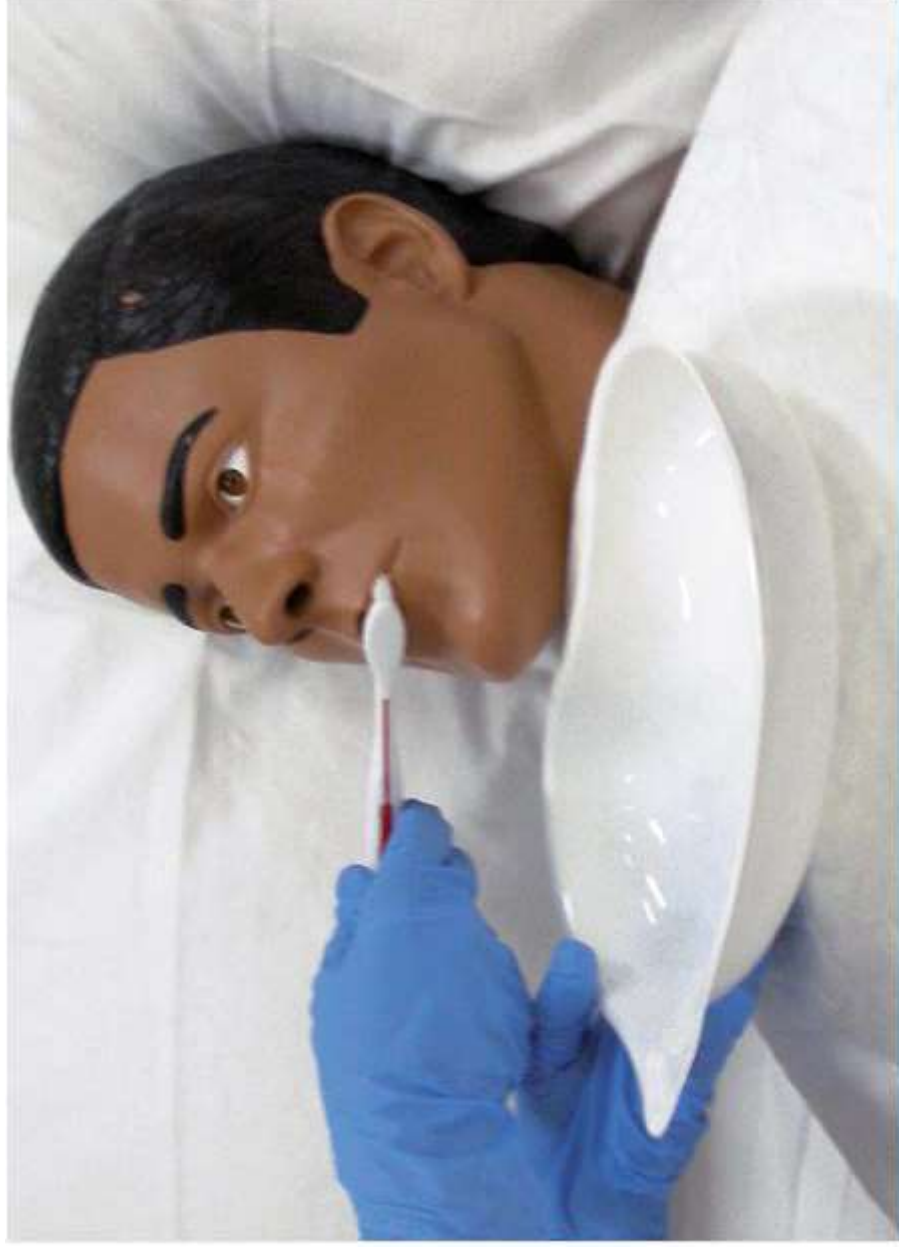

3.18. Realització de la higiene oral d'un pacient enllitat.

» 6. Higiene i neteja



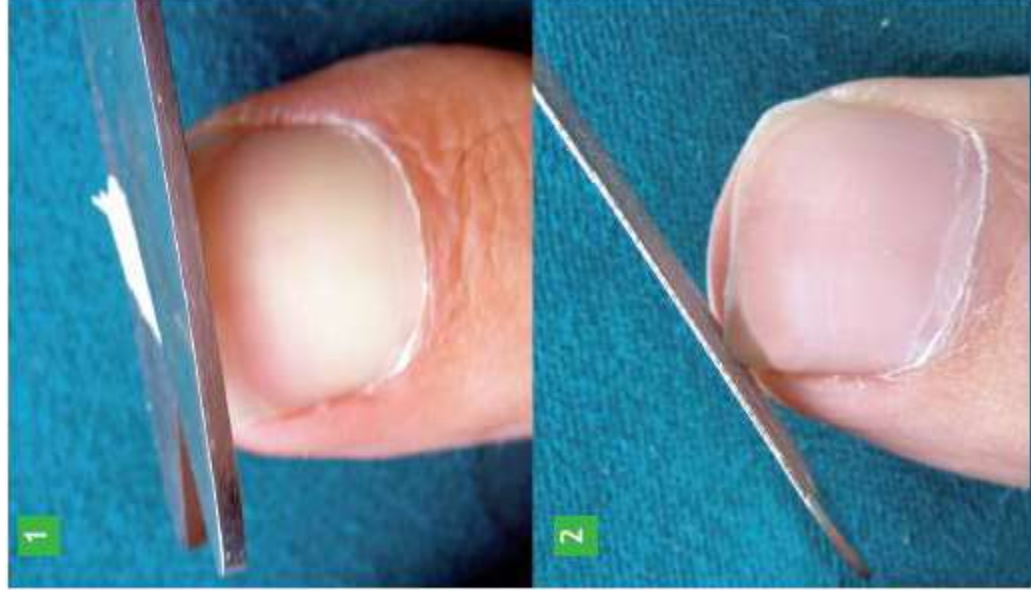

3.19. Tallat i llimat d'una ungla del peu.



3.20. Pell artificial.

